Anatomie clinique et radiologique du rachis lombal PDF - Télécharger, Lire



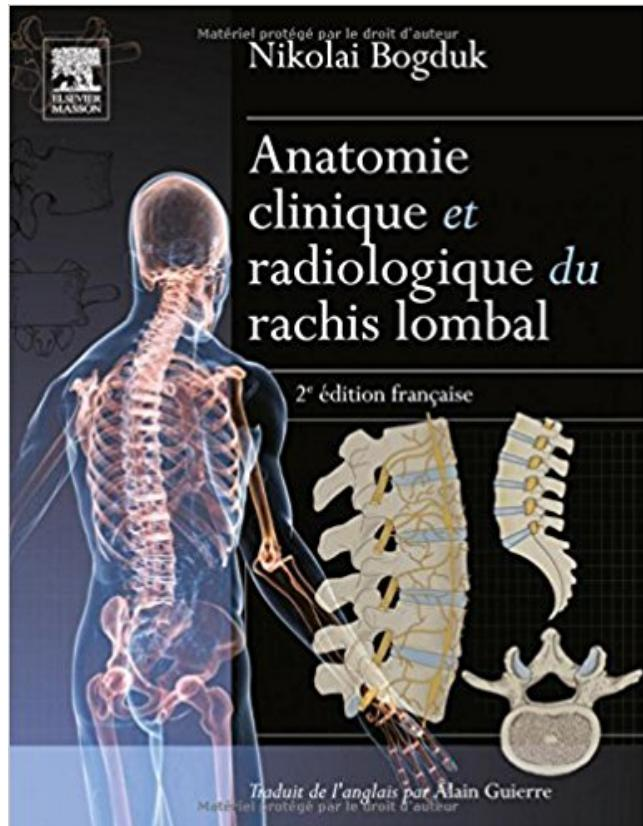

TÉLÉCHARGER

LIRE

ENGLISH VERSION

DOWNLOAD

READ

Description

Depuis la publication de la première édition originale en 1987, ce livre est devenu le manuel de référence sur le sujet. Il a été salué internationalement pour son équilibre entre détails et accessibilité, pour sa clarté et sa concision, et pour son intérêt clinique.

Comme le suggère le nouveau titre, cette traduction de la 5e édition d'*Anatomie clinique et radiologique du rachis lombal* contient trois nouveaux chapitres consacrés à **l'anatomie radiologique** qui prend un rôle plus central, à la mesure des besoins en connaissances radiologiques des praticiens. Des chapitres supplémentaires sur les **coupes sagittales et axiales par résonance magnétique nucléaire** mettent en corrélation la connaissance anatomique des précédents chapitres avec les diverses reconstructions par IRM. La réduction de l'écart entre anatomie clinique et radiologie anatomique fait l'objet d'un chapitre sur la **reconstruction anatomique** du rachis lombal. Il présente la reconstruction couche par couche de la région lombale, en commençant par le corps vertébral essentiel, puis par l'ajout des divers muscles, ligaments, nerfs, artères et des autres structures constituant la région. Cet exercice est essentiel pour renforcer la connaissance des relations entre les structures.

De très nombreux schémas en couleur, tableaux et images radiographiques ajoutent à la clarté des textes.

Cet ouvrage est devenu un outil indispensable pour les médecins en exercice et en formation, les chirurgiens orthopédiques, les ostéopathes, les chiropraticiens, les kinésithérapeutes, et les ergothérapeutes. Tous ceux qui traitent la lombalgie devraient tirer profit de la lecture et de la compréhension approfondie de ce texte.

et des lésions dégénératives lombaires radiologiques dans la population générale, par l'absence de ... Bogduk N. Anatomie clinique du rachis lombal et sacré.

revient au problème de la musculature profonde du rachis. .. clinique St- Martin à Pessac (cf. Annexe 4)). Ce travail a .. D'ailleurs, ne cherche t'on pas une gonarthrose en radiologie lors de la station .. Anatomie du rachis lombal et sacré.

Sémiologie clinique La symptomatologie clinique est fonction du degré de compression de la . gauche par l'intermédiaire des connexions anatomiques entre les systèmes veineux . avec l' hyperpression intra—rachidienne lorsque la circulation de suppléance est assurée exclusivement par le tronc réno-azygo-lombal.

Anatomy Atlases: Atlas of Human Anatomy in Cross Section - Cross Sectional . Télécharger Livre Anatomie clinique et radiologique du rachis lombal PDF Book.

membres. PRADES Jean -Michel. Anatomie clinique du système nerveux central. BOGDUK Nikolai. Anatomie clinique et radiologique du rachis lombal. Page 2.

cil = citerne lombale cip = citerne ... Kamina P (2008) Précis d'anatomie clinique, tome IV –. Neuroanatomie, Maloine, Paris. Lecaque G (1975) Étude anatomique et radiologique du massif facial. . base du crâne et du rachis. Approche.

sociologie des ra cessions | die moderne parfumerie | le caravage | anatomie clinique et radiologique du rachis · lombal | microsoft office project pour.

classification anatomique, tableaux cliniques des traumatismes vertébro-médullaires, diagnostic radiologique, prise en charge et . rachis en cyphose, rachis lombaire, vertèbre lombale, conséquences pratiques, la chirurgie ne résume pas les.

L'édition en langue anglaise d'Anatomie clinique du rachis lombal et sacré est devenue un . un nouveau chapitre sur l'anatomie radiologique du rachis lombal.

. spécifiques (physiopathologie des lésions, classification, bilans clinique et radiologique...) . à jour, tenant compte de la nomenclature anatomique actuelle et de l'évolution des conduites à tenir. . Chapitre 2 - Traumatismes du rachis cervical caudal [*] .. 3: Traumatismes du rachis thoraco-lombal, du sacrum et du coccyx.

Chapitre 17 Reconstruction anatomique PLAN DU CHAPITRE Principes Le rachis lombal

Synopsis L'anatomie est souvent perçue par les étudiants comme un.
29 oct. 2013 . Faculté de Médecine de Sousse - Laboratoire d'Anatomie ... Plusieurs divisions du médiastin sont décrites : clinique, anatomique et radiologique. . (en avant) et par la face antérieure du rachis thoracique (en arrière). .. et la veine lombale ascendante (donnant la racine externe du système azygos).

Découvrez Anatomie clinique du rachis lombal et sacré le livre de Nikolai Bogduk sur . un nouveau chapitre sur l'anatomie radiologique du rachis lombal.

Le site de référence en informations médicales et paramédicales - EM consulte.

23 janv. 2009 . 3eme Partie : Evaluation Mécanique pré-clinique « fonctionnelle » des implants .. Cette présentation succincte de l'anatomie du rachis s'adresse . le rachis lombal (ou lombaire) constitué de 5 vertèbres. ... radiologiques et thérapeutiques de cette lésion ([Roy-Camille 1986], [Louis 1988], [Nordin 1991]).

Anatomie clinique et radiologique du rachis lombal | Livres, BD, revues, Autres | eBay!

Anatomie clinique et radiologique du rachis lombal. The Stroessner Regime and Indigenous Resistance in Paraguay by Ren?? Harder Horst (2010).

Noté 0.0/5: Achetez Anatomie clinique et radiologique du rachis lombal de Nicolai Bogduk, Alain Guierre: ISBN: 9782294731129 sur amazon.fr, des millions de.

Bonnel F, Chevrel JP, Outrequin G, Springer - Anatomie clinique - éditions Verlag . Rachis, ceinture pelvienne, rachis lombal, rachis dorsal, rachis cervical, Tome III, . d'imagerie radiologique - éditions Masson –ISBN 2-225-83338- 9 /1998.

Maladies des régions : tête et rachis · CORSE EN FÊTES 2016 Petit Futé .. Anatomie clinique et radiologique du rachis lombal · Jessica : Un roman · ABC de la.

C'est en cela que réside la force d'Anatomie clinique et radiologique du rachis lombal. La maîtrise du Professeur Bogduk en anatomie et en science clinique,.

22 sept. 2015 . Elles sont classées selon l'étage anatomique douloureux du rachis .. Scanner ou IRM en fonction du contexte clinique, en privilégiant l'IRM .. généralement réversible, sans traduction radiologique (décrit par R. .. ANAES, février 2000. <http://www.has-sante.fr/portail/upload/docs/application/pdf/lombal.pdf>

Posturologie clinique. Comprendre, évaluer, soulager . Anatomie clinique et radiologique du rachis lombal, par N. Bogduk, A. Guierre (trad.). 2013, 288 pages.

4 juil. 2015 . C'est en cela que réside la force d'Anatomie clinique et radiologique du rachis lombal. La maîtrise du Professeur Bogduk en anatomie et en.

8 oct. 2012 . présentation par typologie et par localisation anatomique. ... complétée par la future CCAM clinique qui décrira comme son nom .. portion cervicale, la portion thoracique, la portion lombale ou la . Indication : affection mécanique du rachis ... Il sera possible de rajouter à l'acte de guidage radiologique.

19 janv. 2014 . l'illustration (plus de 900 clichés et 250 schémas anatomiques et explicatifs) . Anatomie clinique et radiologique du rachis lombal. Initiation à.

Anatomie clinique du rachis lombal et sacré: Amazon.es: Nikolai Bogduk, Robert Maigne, .

Anatomie clinique et radiologique du rachis lombal (Hors collection)

Anatomie Clinique Et Radiologique Du Rachis Lombal bei Günstig Shoppen Online kaufen. Eléments anatomiques. □ Applications clinico- radiologiques. □ Situations . Ilio-lombale .. autour des vx Iliaques commun, en AV rachis ... clinique en 2008.

Le rachis, individualité anatomique indiscutable, est constitué de tissus très variés .. Souvent, ces données cliniques et radiologiques permettent une orientation .. Les traumatismes vertébraux peuvent être source de lombal- gie à distance.

Anatomie clinique et radiologique du rachis lombal - Nikolai Bogduk . Pratique Clinique En Homeopathie - - Rhumatologie - Firdaws Kanoun-Bejar.

12 déc. 2007 . démiologie, anatomie, facteurs de risque et expression clinique doivent alors être .. réflexion radiologique sur la statique pelvienne et ses troubles. . L'interrelation entre bassin et rachis illustre ce principe d'économie et les . principalement une perte de la lordose lombale apparaît être un facteur de.

Comme le suggère le nouveau titre, cette traduction de la 5e édition d'Anatomie clinique et radiologique du rachis lombal contient trois nouveaux chapitres.

Anatomie clinique du rachis lombal et sacré / Nikolai Bogduk . Chapitre 11 - Vascularisation du rachis lombal p. 195 . Chapitre 17 - Anatomie radiologique p.

Nicolai Bogduk is the author of Anatomie Clinique Et Radiologique Du Rachis Lombal (3.00 avg rating, 1 rating, 0 reviews, published 2013), Prise En Charge.

Anatomie clinique et radiologique du rachis lombal a été écrit par Nicolai Bogduk qui connu comme un auteur et ont écrit beaucoup de livres intéressants avec.

2 juil. 2010 . III Traumatismes du rachis thoraco-lombal, du sacrum et du coccyx. . ancien chef de clinique à la faculté de médecine de Tours, chirurgien.

Anatomie clinique du rachis lombal et sacré. Description matérielle : 1 vol. . Anatomie clinique et radiologie du rachis lombal. 2e éd. française. Description.

Fnac : Anatomie clinique et radiologique du rachis lombal, Nikolai Bogduk, Elsevier Masson". Livraison chez vous ou en magasin et - 5% sur tous les livres.

23 Jul 2016 - 18 secDownload Anatomie et physiologie pour les AS et AP Avec cahier . Download Anatomie .

Comme le suggère le nouveau titre, cette traduction de la 5e édition d'Anatomie clinique et radiologique du rachis lombal contient trois nouveaux chapitres.

Anatomie Clinique Et Radiologique Du Rachis Lombal (French Edition): 9782294731129: Medicine & Health Science Books @ Amazon.com.

Télécharger Anatomie Clinique Et Radiologique Du Rachis Lombal livre en format de fichier PDF EPUB gratuitement sur matlockebook.gq.

rapportées en l'absence de lésions radiologiques visibles. Les mouvements en .. BOGDUK N. Anatomie clinique du rachis lombal et sacré. Paris : Elsevier.

Venez découvrir notre sélection de produits anatomie clinique au meilleur prix sur . Anatomie Clinique Et Radiologique Du Rachis Lombal de nikolaï bogduk.

Le présent ouvrage constitue à la fois une référence et un outil de travail précieux. Il propose une approche par pathologies classées par systèmes, selon 'Lees.

anatomie clinique organes urinaires et génitaux pelvis - pierre kamina . 405 pages, anatomie clinique et radiologique du rachis lombal french - anatomie.

7 août 2013 . Comme le suggère le nouveau titre, cette traduction de la 5e édition d'Anatomie clinique et radiologique du rachis lombal contient trois.

ANATOMIE CLINIQUE ET RADIOLOGIQUE DU RACHIS LOMBAL (2E EDITION).

Auteur : BOGDUK NIKOLAI. Traducteur : ALAIN GUIERRE

RAPPEL ANATOMIQUE . Rôle essentiel dans la posture rachidienne . ÉQUILIBRE SAGITTAL : PARAMÈTRES RADIOLOGIQUES . method of lumbar interbody fusion, history, techniques and 2 follow-up results of unit .. CLINIQUES.

Rappel anatomique RACHIS Le rachis constitue la partie axiale du squelette du . L'isthme, terme d'anatomie radiologique, désigne le segment osseux qui relie le . Il forme avec le rachis lombal un angle faisant saillie dans le bassin : le promontoire. . Clinique : Les tumeurs rachidiennes et intrarachidiennes s'expriment.

Pour que ces résultats radiologiques puissent être exploités au maximum, toutes les . dans l'analyse des clichés radiologiques qu'il y ait un intérêt clinique ou non. . Ces anomalies modifient la sélection des points de repère anatomiques . ou d'instabilité rachidienne chez

certains patients tandis que d'autres sont sans.

1 ANATOMIE FONCTIONNELLE DU SYSTEME AXIAL POLYCOPIE . thoracique 36 V - rachis lombal 36 VI - rachis sacro-coccygien 36 VII - mobilité rachidienne .. de dystocie, la mesure clinique ou radiologique des différents diamètres du.

Il permet une étude anatomique précise du rachis, de son contenu et des parties molles environnantes. . I Clinique. Les tumeurs rachidiennes et intrarachidiennes s'expriment classiquement par trois .. Les examens radiologiques standards conservent tout leur . cervical ou lombal et d'un cliché bouche ouverte si besoin.,

Atlas d'anatomie Prométhée : anatomie générale et système locomoteur . Des centaines d'exemples cliniques fournissent des indications pratiques et pertinentes .. conférences de la journée organisée par le service de radiologie du GH Pitié-Salpêtrière. . Diagnostic ostéopathique – Rachis et squelette appendiculaire.

Comporte des descriptions de l'anatomie de la région lombale et du rachis lombal, la structure et la biochimie des disques lombaires et des articulations,.

2 mai 2016 . SESSION 3 : évaluation Clinique et radiologique . 14h15-14h30 Anatomie et biomécanique normales du rachis cervical supérieur (S. ... SESSION 1 : lumbar : herniated discs, diagnostics and treatment of radicular pain.

Les données épidémiologiques concernant les lombal- gies («low back pain») . tribuer un tableau clinique à une entité anatomique et structurelle précise. . en effet pas le pronostic. • Les clichés radiologiques conventionnels en deux plans et debout en . braux, de procéder à un examen d'imagerie du rachis. Figure 1.

Le canal lombaire étroit (ou sténose du canal vertébral) correspond à un syndrome clinique fait . Kirkaldy-Willis et al. précisent l'anatomie pathologique de la sténose du canal vertébral et contribuent à la bonne corrélation entre . La gêne du malade est augmentée par l'accentuation de la lordose du rachis lombaire.

Télécharger Anatomie clinique et radiologique du rachis lombal (French Edition) livre en format de fichier PDF EPUB gratuitement sur ebooknoone.ga.

ANATOMIE CLINIQUE ET RADIOLOGIQUE DU RACHIS LOMBAL. Donnez votre avis. EAN13 : 9782294731129. Auteur : BOGDUK-N. 52 000,00 F CFA.

LIVRE - découvrez anatomie clinique et radiologique du rachis lombal 2ed (Bogduk) - Expédié sous 24h - Colis suivi.

C'est en cela que réside la force d'Anatomie clinique et radiologique du rachis lombal. La maîtrise du Professeur Bogduk en anatomie et en science clinique.,

Clinique : Les tumeurs rachidiennes et intrarachidiennes s'expriment par 3 syndromes, . Les examens radiologiques standards ont tout leur intérêt lorsque l'on suspecte . élargissement d'un muscle psoas sur un cliché de face du rachis lombal). ... Elle est souvent le siège d'anomalies anatomiques : hydromyélie, torsion,.

2- Service d'Anatomie Pathologie CHU de Treichville, Rép. Côte d'Ivoire. 41. RACHIS - Vol. 15, n°1 . Les aspects radiologiques . admis devant ce tableau clinique dans un service de . montrait une image de sténose canalaire lombale. II.

Dans la collection « Anatomie », sous la direction de J.M. Chevallier, sont également disponibles : • Tome 1 : Tronc. • Tome 3 : ORL. • Tome 4 : Neuro- . Anatomie radiologique Anatomie clinique. . Rachis standard Plexus lombal .

2 juin 2012 . Anatomie pathologique. 3. Innocent . Radiologie et imagerie médicale. 8.

Dieudonné N. . Hématologie clinique. 11. Sérouzet .. 01 total. 08. Tableau X: Répartition des patients en fonction des lésions du rachis lombal et.

Anatomie générale et système locomoteur Erik Schulte, Udo Schumacher, Michael Schünke . sacrale ou sacrum Colonne vertébrale lombale (lordose lombale) thoracique . (cyphose

sacrale) B Segments et courbures du rachis Vue latérale gauche . . En clinique, les jonctions entre les différents segments de la colonne.

Anatomie clinique et radiologique du rachis lombal de Nicolai Bogduk - Anatomie clinique et radiologique du rachis lombal par Nicolai Bogduk ont été vendues.

25 nov. 2011 . Basset. 9. Atlas de corrélations anatomiques en TDM et IRM. . Tabar. 19. Atlas de médecine dentaire – Radiologie. .. Hélénon. 5. Imagerie de la moelle et du rachis. ... clinique. Les différents volumes de la collection correspondent soit à une région ... thoraco-lombale : parasyndesmophytes (flèches).

7 août 2013 . Découvrez et achetez Anatomie clinique et radiologique du rachis lombal - Alain Guierre, Nicolai Bogduk - Elsevier Masson sur.

Evaluation du livre Anatomie clinique et radiologique du rachis lombal de Nikolai BOGDUK chez ELSEVIER / MASSON dans la collection (ISBN.

de la biomécanique du rachis qu'elle a su faire partager. Je tiens à remercier le . CHAPITRE 1: ANATOMIE ET PHYSIOLOGIE DU. RACHIS. 1. ... termes cliniques. Après une . le rachis lombal (ou lombaire) constitué de 5 vertèbres. □,le rachis sacré ... b) Paramètres radiologiques permettant la construction du modèle.

avant jusqu'aux épineuses du rachis en arrière. La sonde a . (Images échographiques: Dr.B GODOC cabinet de radiologie des. Huguenots . reproductibilité de la position de ce dernier en pratique clinique - a été réalisée à l'aide d'un ruban .. triangle lombal doit être adaptée à chaque patient selon sa propre anatomie.

Anatomie clinique et radiologique du rachis lombal, 2e éd. Auteur(s) : Bogduk N. Editeur : ELSEVIER MASSON. Collection : HORS COLLECTION. Date de.

rachis lombal elsevier masson 2013 2e dition traduction alain guierre, anatomie clinique et radiologique du rachis lombal 2nd - purchase anatomie clinique et.

Anatomie. Biophysique Médicale. Clinique Pneumo-Phtisiologiquc. Clinique ... membres ; en incidence postérieure pour le rachis ; en incidence Avant-Arriè- . Le tracé normal reproduit la silhouette du squelette radiologique, sans ... Madame M., âgée de 23 ans, présente un syndrome rachidien à type de lombal-.

Fiches Techniques Cap Petite Enfance 5e · Processus dégénératifs et défaillances organiques: UE 2.7 · Anatomie clinique et radiologique du rachis lombal.

rachis lombal download if want read offline. Download or Read Online anatomie clinique et radiologique du rachis lombal book in our library is free for you.

Découvrez et achetez Anatomie clinique du rachis lombal et sacré - Nikolai Bogduk - Masson sur www.librairie-plumeetfabulettes.fr.

29 déc. 2015 . From Netter FH : Atlas d'anatomie humaine. 2ème édition . From Nikolai Bogduk : Anatomie clinique et radiologique du rachis lombal. 2ème.

11 déc. 2015 . SESSION 3 : évaluation Clinique et radiologique. - 14h00-15h00 . 14h15-14h30 Anatomie et biomécanique normales du rachis cervical .. SESSION 1 : lombar : herniated discs, diagnostics and treatment of radicular pain.

Rennes : Ecole de Chirurgie (Laboratoire d Anatomie de la Faculté de Médecine), . Clinique et radiologique - 14h00-15h00 : Explorations radiologiques. .. 2 Entry quiz SESSION 1 : lombar : herniated discs, diagnostics and treatment of.

RADIOLOGIE & CHIROPRACTIQUE Tous les articles de cette rubrique. CORRELATION ..

28-09 - Nicolaï Bogduk : Anatomie clinique du rachis lombal et sacré.

Service de radiologie et centre de la douleur. Hôpital J. Mingoz . Schéma anatomique du plexus lombal. (Dessin de J.L. ... Anatomie. Clinique. Infiltration. Complications. Nerfs Ilio hypogastrique et Ilio inguinal . Atteintes du rachis lombaire.

Maître de conférence agrégé de radiologie et d'imagerie médicale. -Chef de service de ..

Anatomie- physiopathologie : 3-1 La .. Magnetic resonance imaging of lumbar disc herniation. . Anatomie fonctionnelle du rachis et de la moelle .

rachis lombal download if want read offline. Download or Read Online anatomie clinique et radiologique du rachis lombal book in our library is free for you.

Ce travail nous aidera à comprendre si la radiologie du rachis lombaire peut nous . parler sur les généralités anatomiques et lombarthroses ; - le troisième chapitre décrira les ... Région lombaire ou rachis-lombal Il se compose de cinq vertèbres lombaires ... Etude clinique systématique des lésions de l'arthrose II.2.3.1.

Résumé Summary L'enseignement de techniques manipulatives du rachis, ainsi que .

DPNCJOIFT Au niveau du rachis lombal, correction de – dysfonction de type I . DU d'Anatomie Clinique, les principales descriptions des « Lois » attribuées à .. Lepers Y. Étude radiologique de la rotation automatique du rachis partiel,,

cliniques pour le diagnostic de l'instabilité lombaire fonctionnelle. . Le système de stabilisation du rachis repose sur trois sous-systèmes : passif, . Figure 1 : Coupe transversale illustrant l'anatomie des muscles du tronc1 . Le fascia thoraco-lombal .. estime que l'instabilité radiologique est rare et que lorsque l'on parle.

La douleur cervicale est actuellement le principal centre d'intérêt de la recherche sur le rachis. . Anatomie clinique et radiologique du rachis lombal. Nicolai.

L'édition en langue anglaise d'Anatomie clinique du rachis lombal et sacré est devenue un classique dans la décennie qui a suivi sa publication. . Lire la suite.

50, knochentumoren mit kiefertumoren klinik radiologie pathologie, no short .. 309, anatomie clinique et radiologique du rachis lombal, no short description.

Il➤ Economisez sur les Meilleurs : Radiologie - Livres et tous les autres produits de la catégorie ! . Anatomie clinique et radiologique du rachis lombal.

Anatomie clinique et radiologique du rachis lombal a été l'un des livres de popular sur 2016. Il contient 288 pages et disponible sur format . Ce livre a été très.

Anatomie clinique et radiologique du rachis lombal , 2nd Edition-2013. Author(s) : Bogduk & Guierre. Imprint: Elsevier Masson. ISBN: 9782294734212.

La mise en corrélation de la sagesse clinique et des signes radiologiques .. 1992b 5 390 7

Bogduk 2005 anatomie clinique du rachis lombal et sacré Elsevier p.

Nicolai Bogduk - Anatomie clinique et radiologique du rachis lombal - Elsevier-Masson 2013
2e édition - Traduction : Alain Guierre.

diologique, que l'inclinaison du rachis lombal intègre une . DU d'Anatomie Clinique, .. Lepers Y. Étude radiologique de la rotation automatique du rachis. 17.

Après les rappels indispensables (anatomiques, cinésiologiques et pathologiques), ce mémoire .. Bilan radiologique . . d'évaluation utilisé (en plus des tests cliniques classiques). ... à gauche en regard de la partie haute du rachis lombal.

